Leukozyten



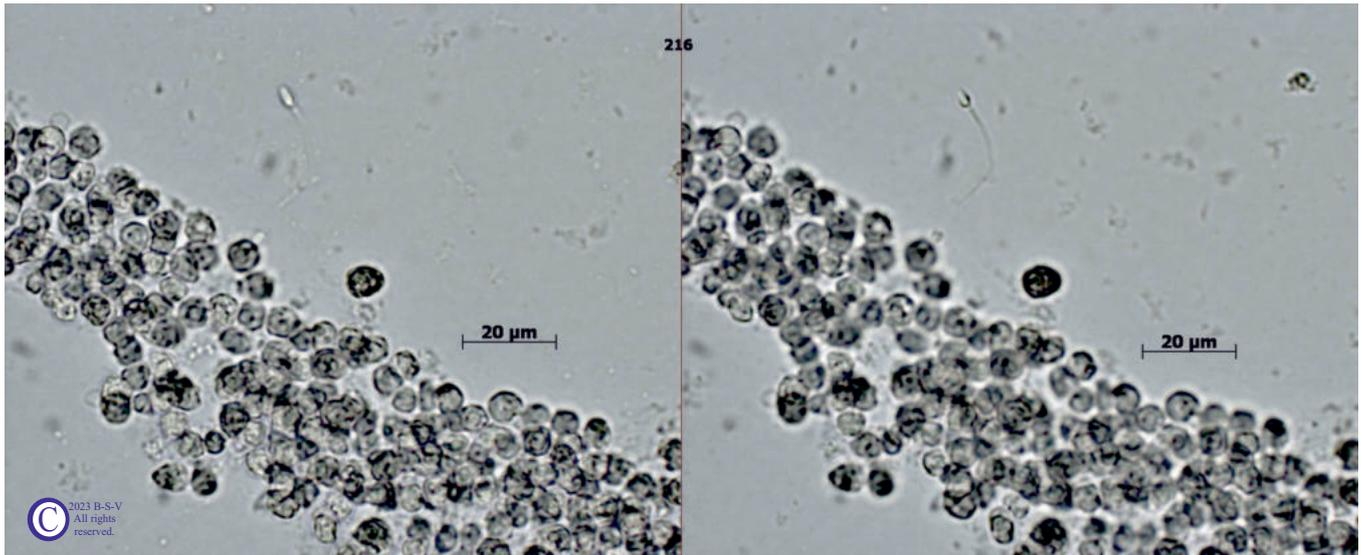

dicht gedrängt lagernde Leukozyten

Hinweis: Das im Foto enthaltene Spermium darf nur bei forensischer Fragestellung angegeben werden.



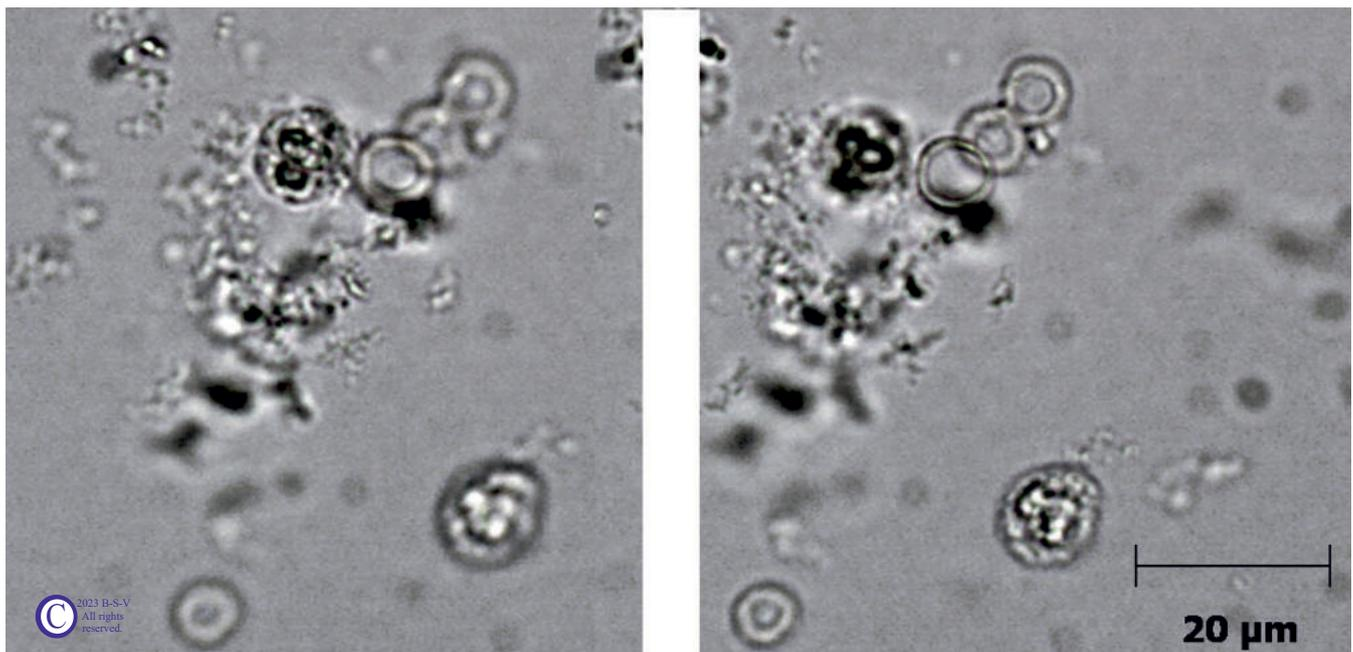

zwei Granulozyten und vier Erythrozyten in zwei Ebenen

Leukozyten

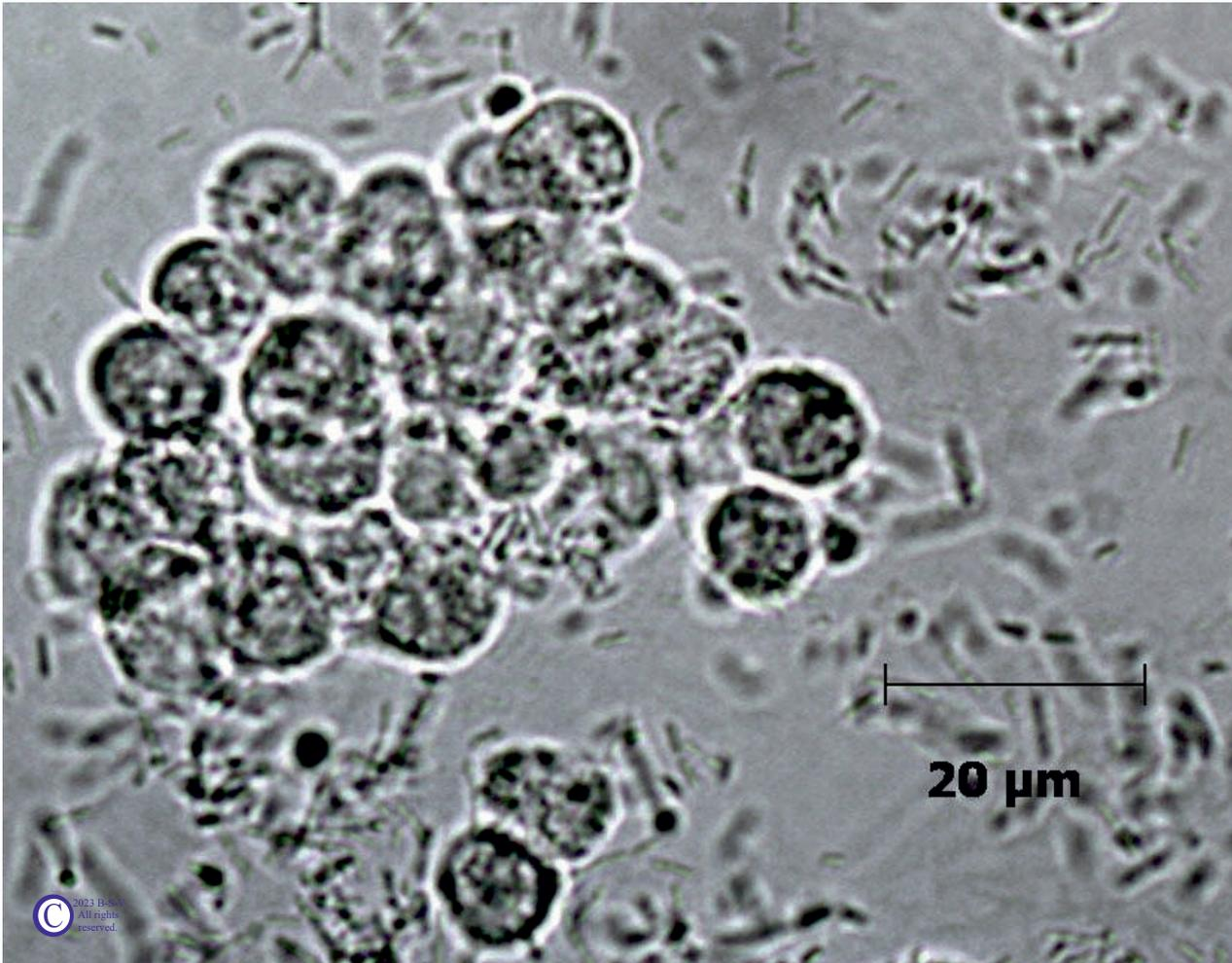

Leukozyten und reichlich Bakterien

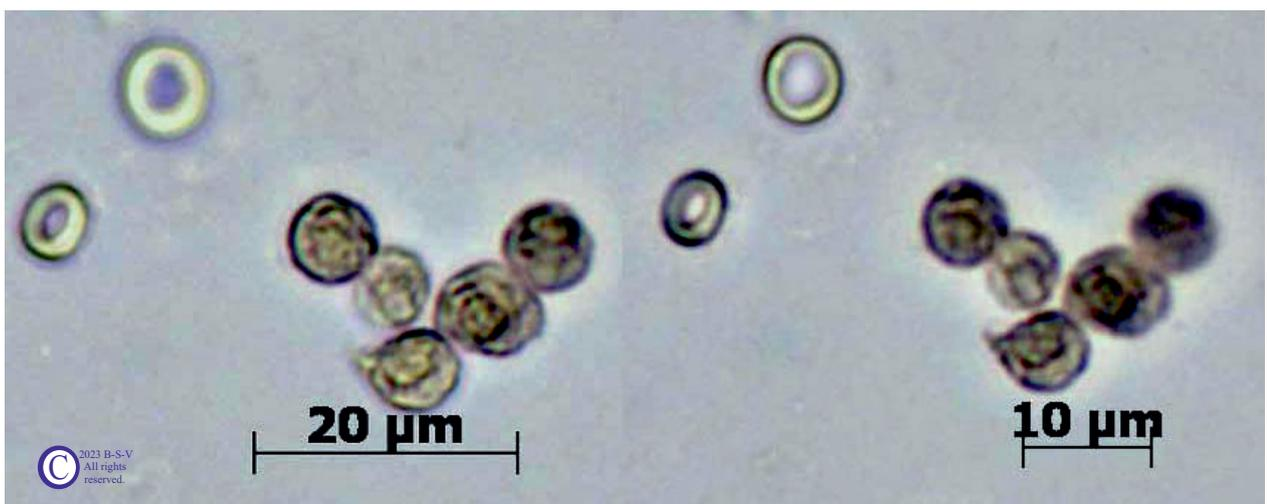

Granulozyten und Erythrozyten in zwei Ebenen

Leukozyten

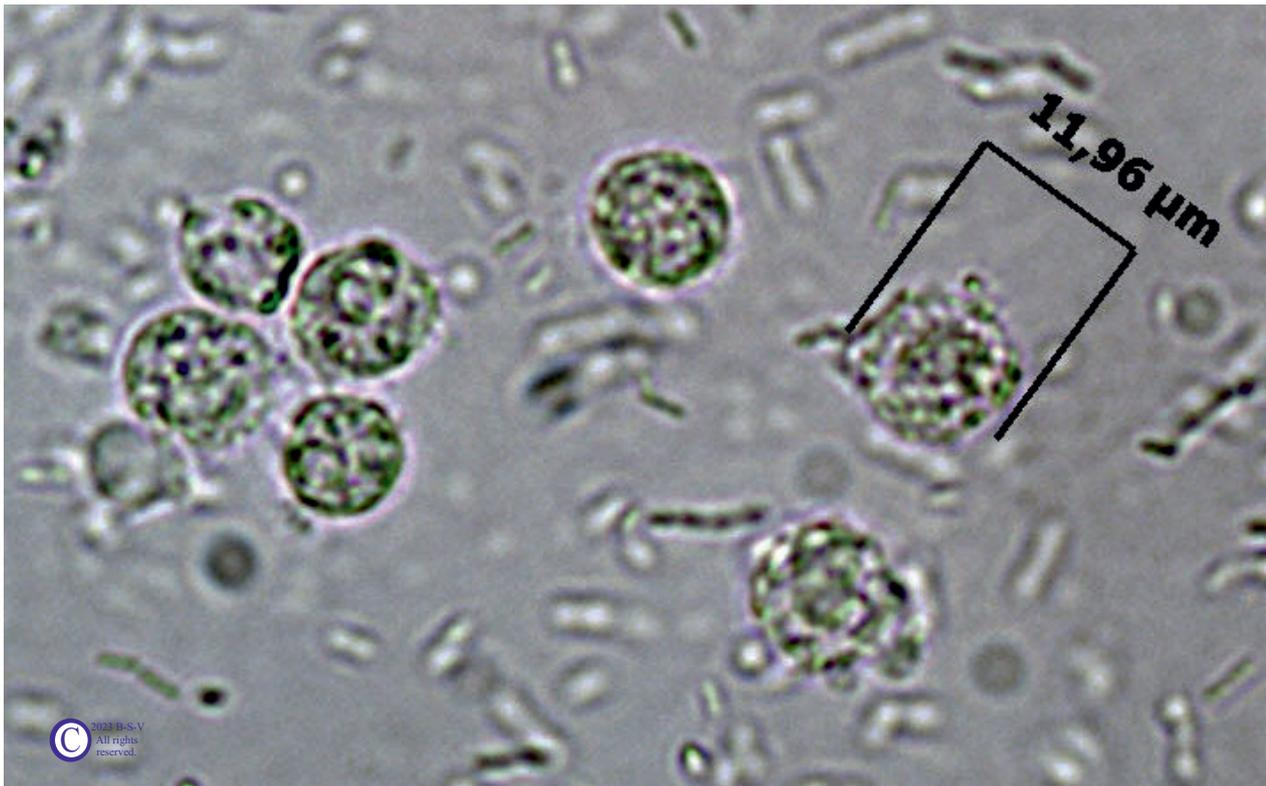

sieben Granulozyten und ein Erythrozyt von Bakterien umgeben



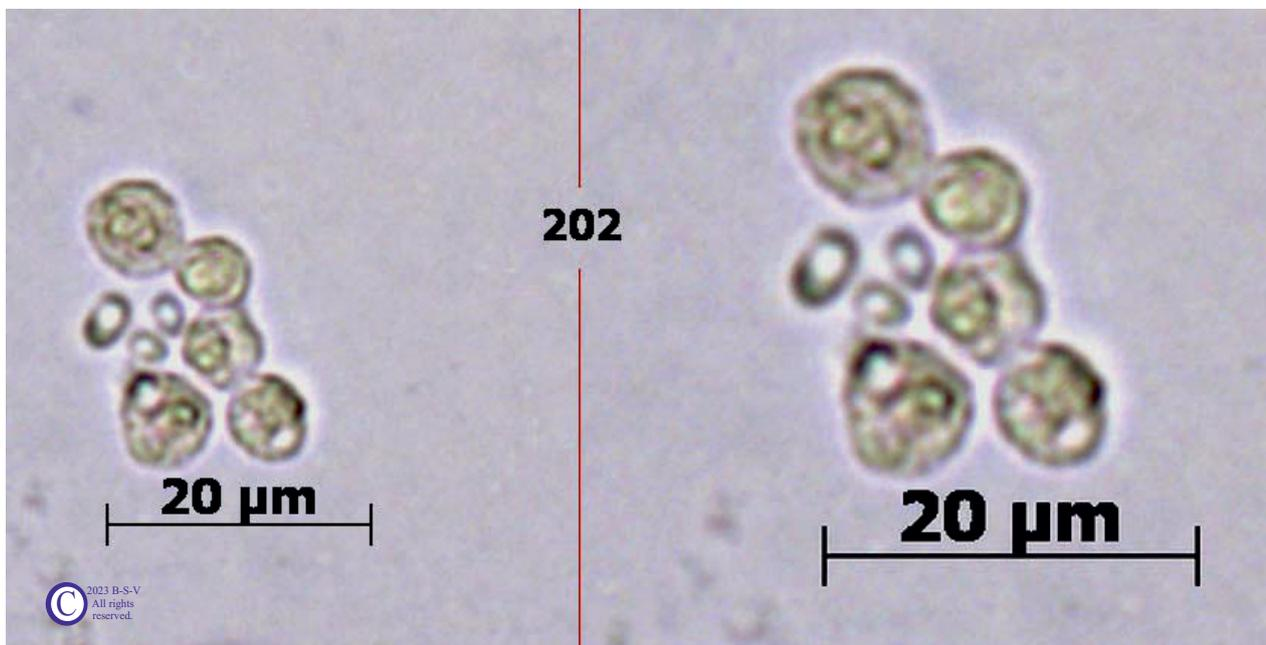

Granulozyten und Hefezellen in zwei Ebenen

Leukozyten

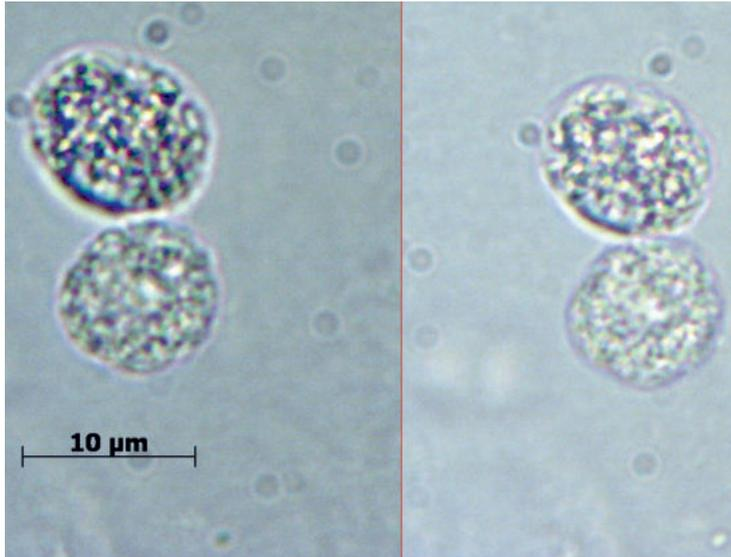

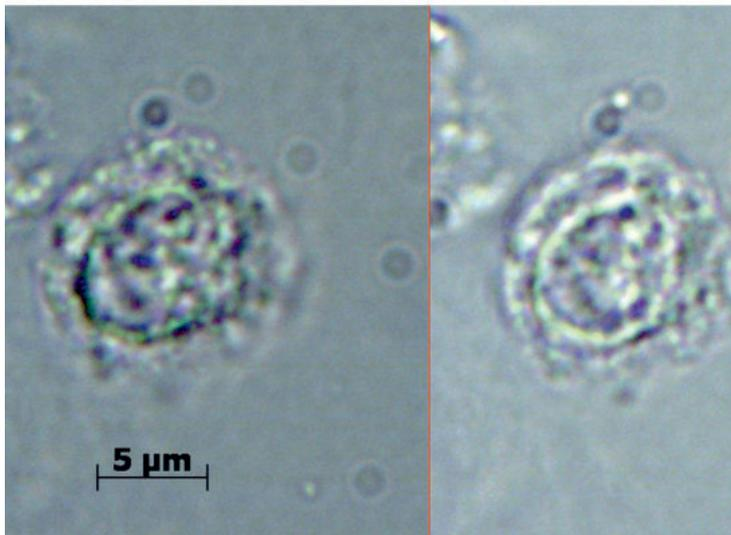

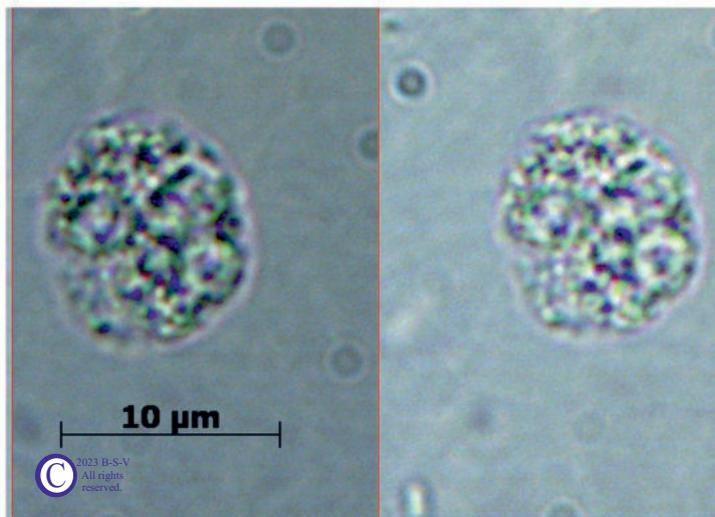

vier Granulozyten in zwei Ebenen

Leukozyten

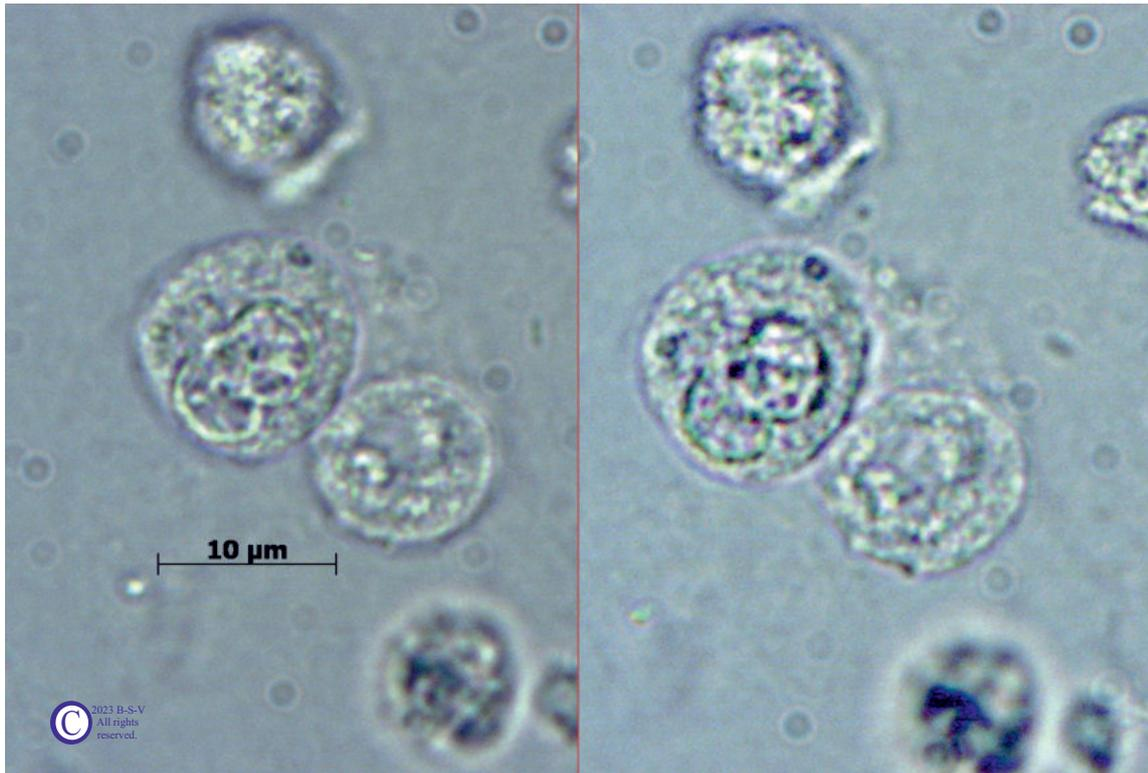

Granulozyten in zwei Ebenen

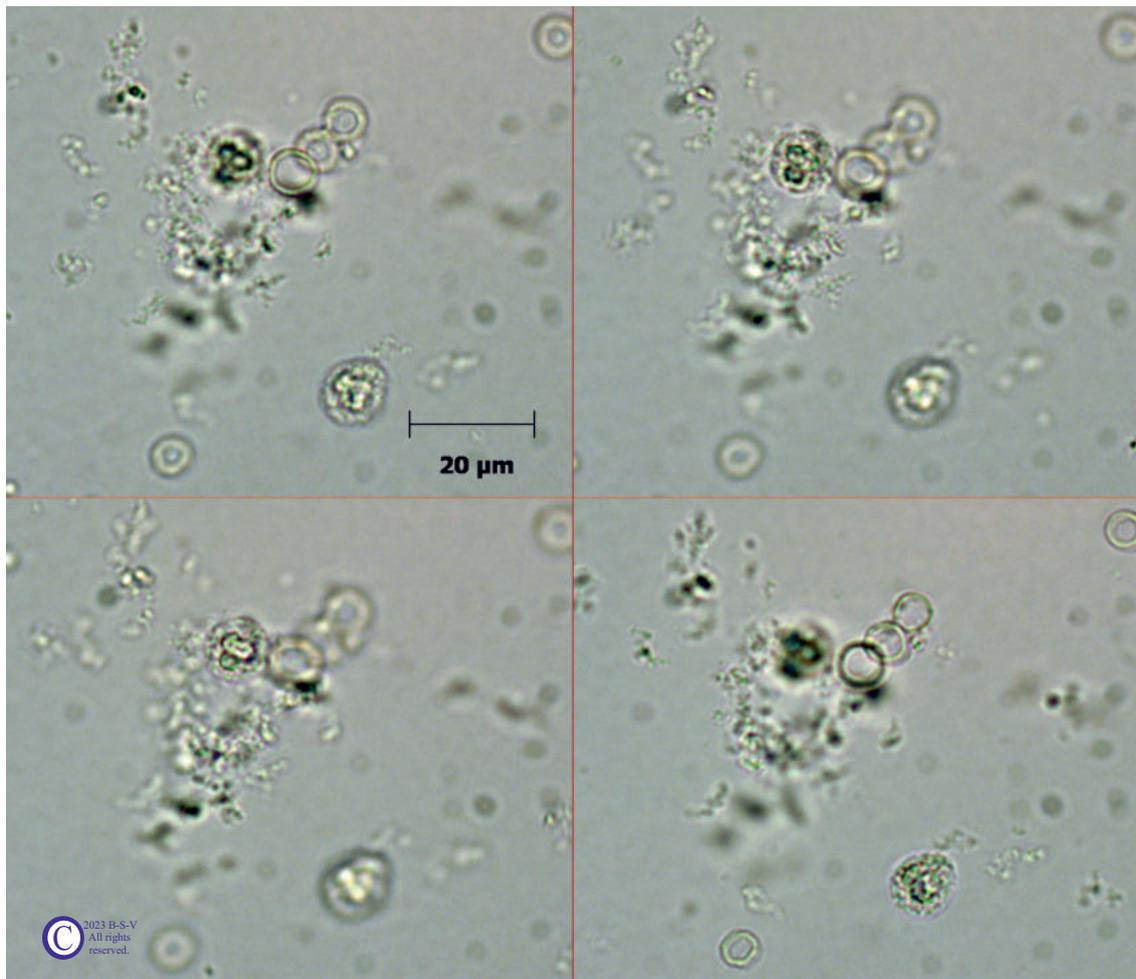

zwei Granulozyten und fünf Erythrozyten in vier Ebenen

Leukozyten



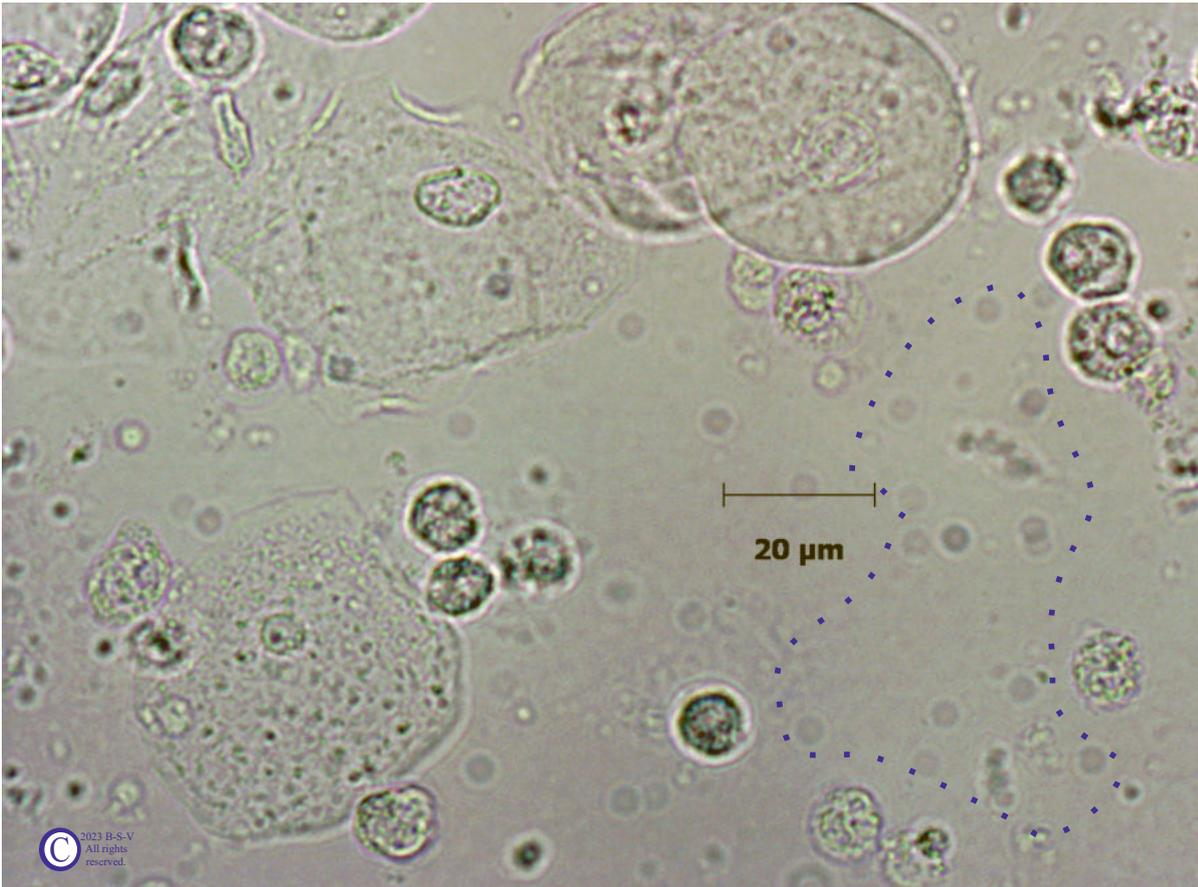

plattenepithele Zellen und Leukozyten (blau umrandet Artefakte)

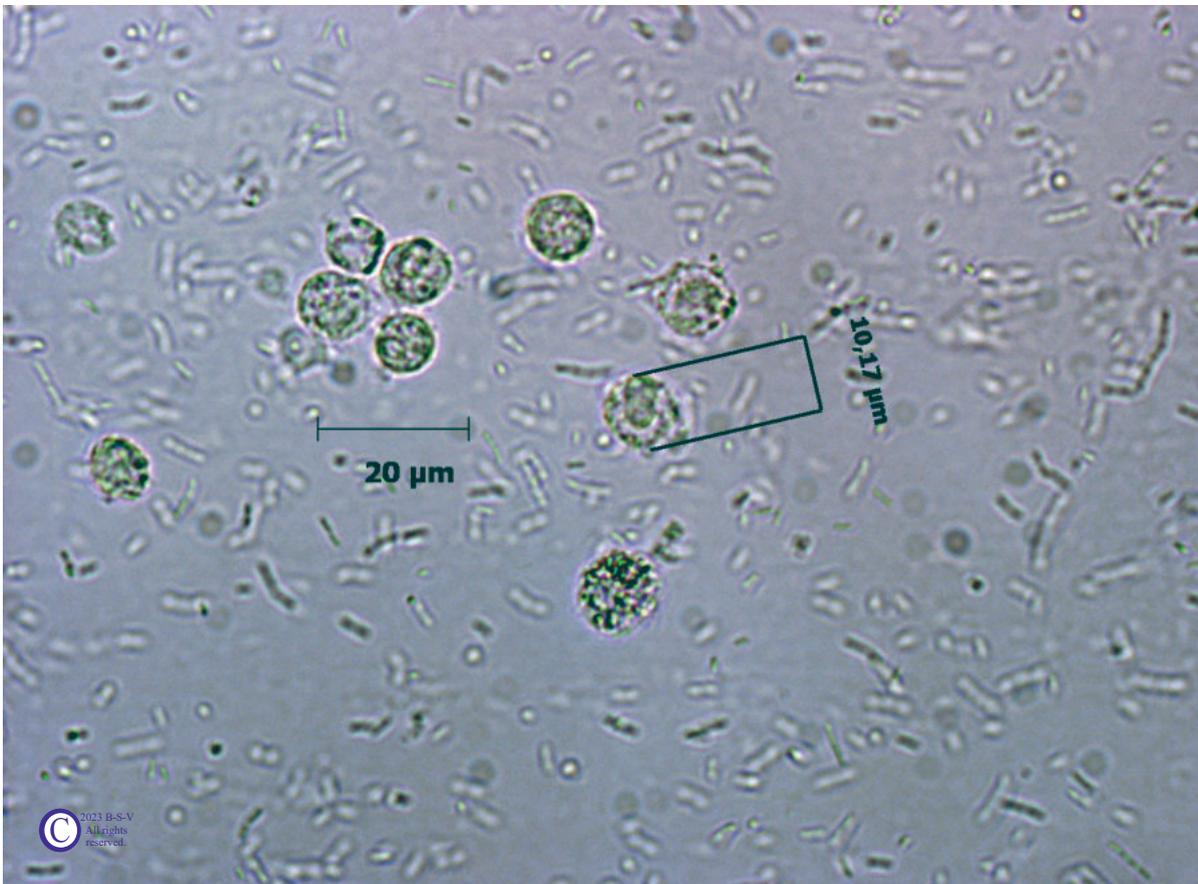

entzündliches Harnsediment

Leukozyten



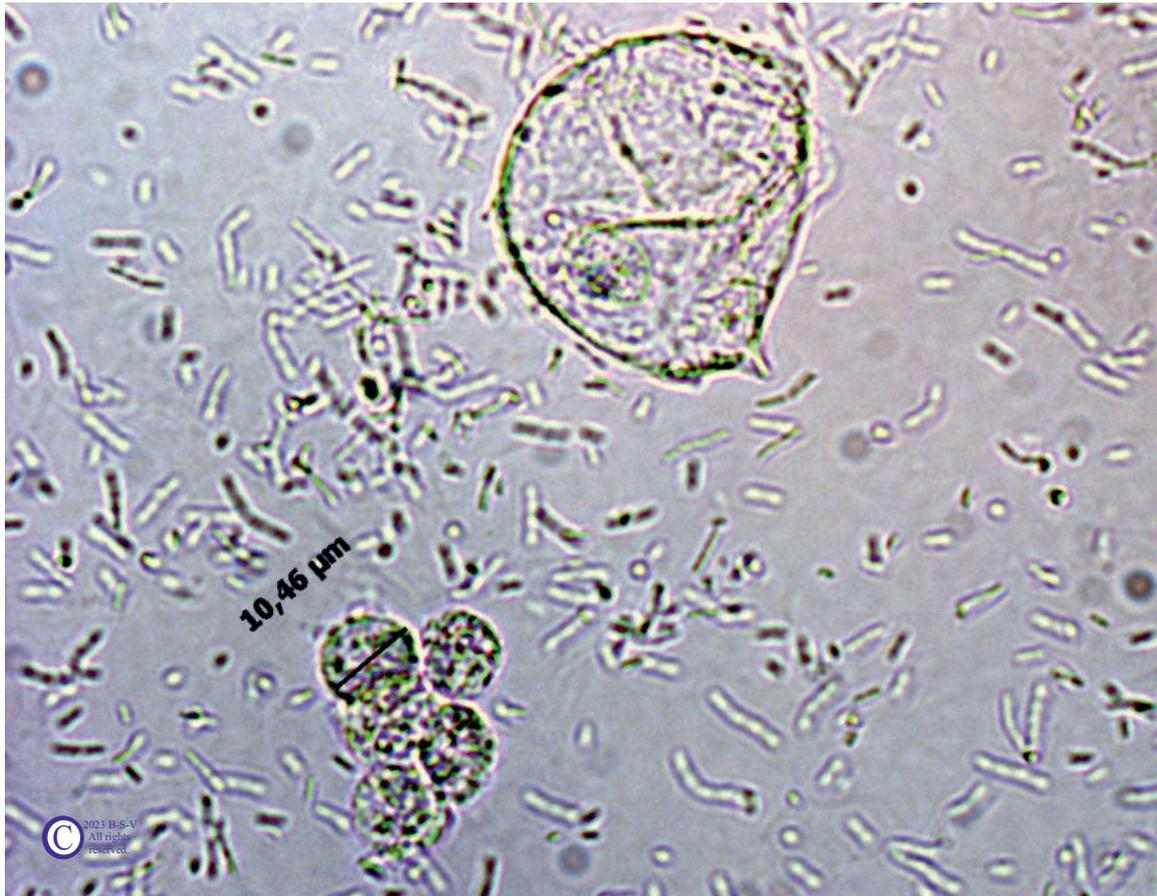

entzündliches Harnsediment

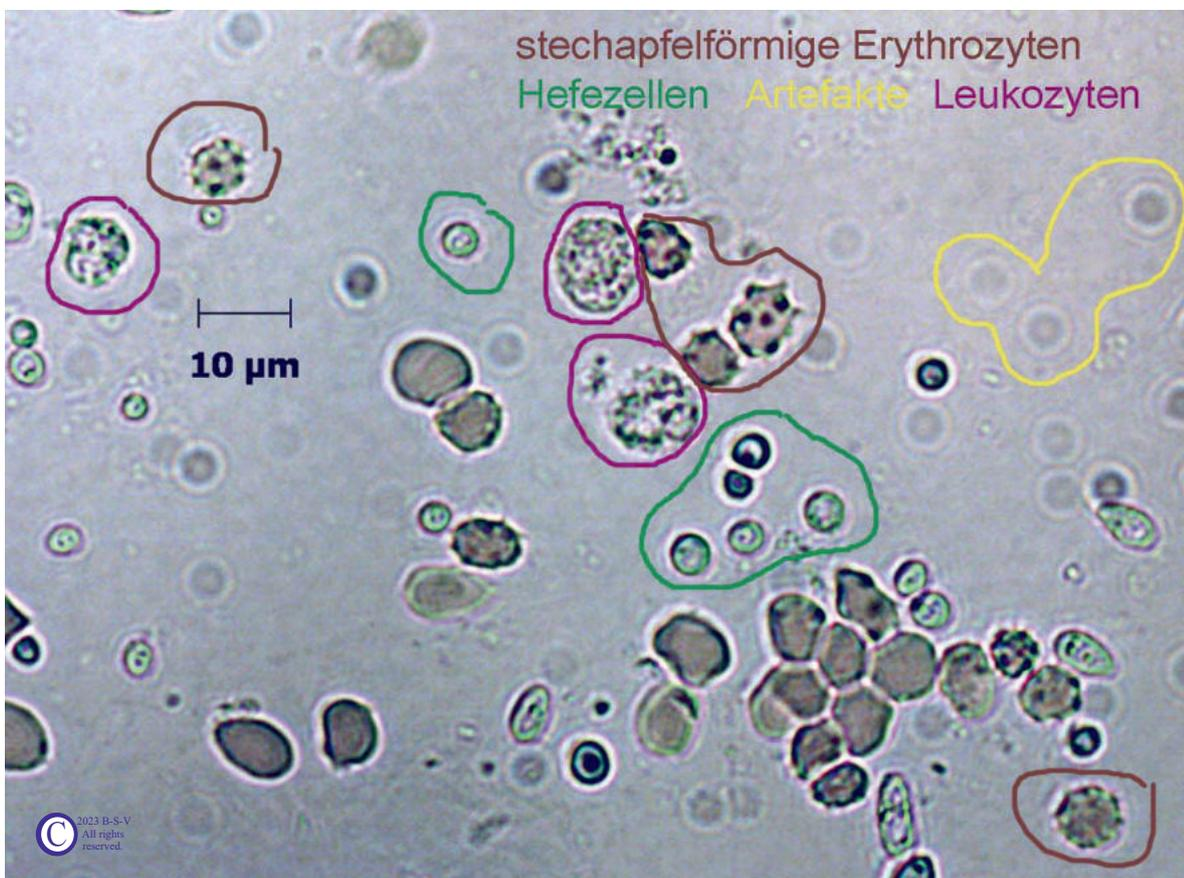

Leukozyten



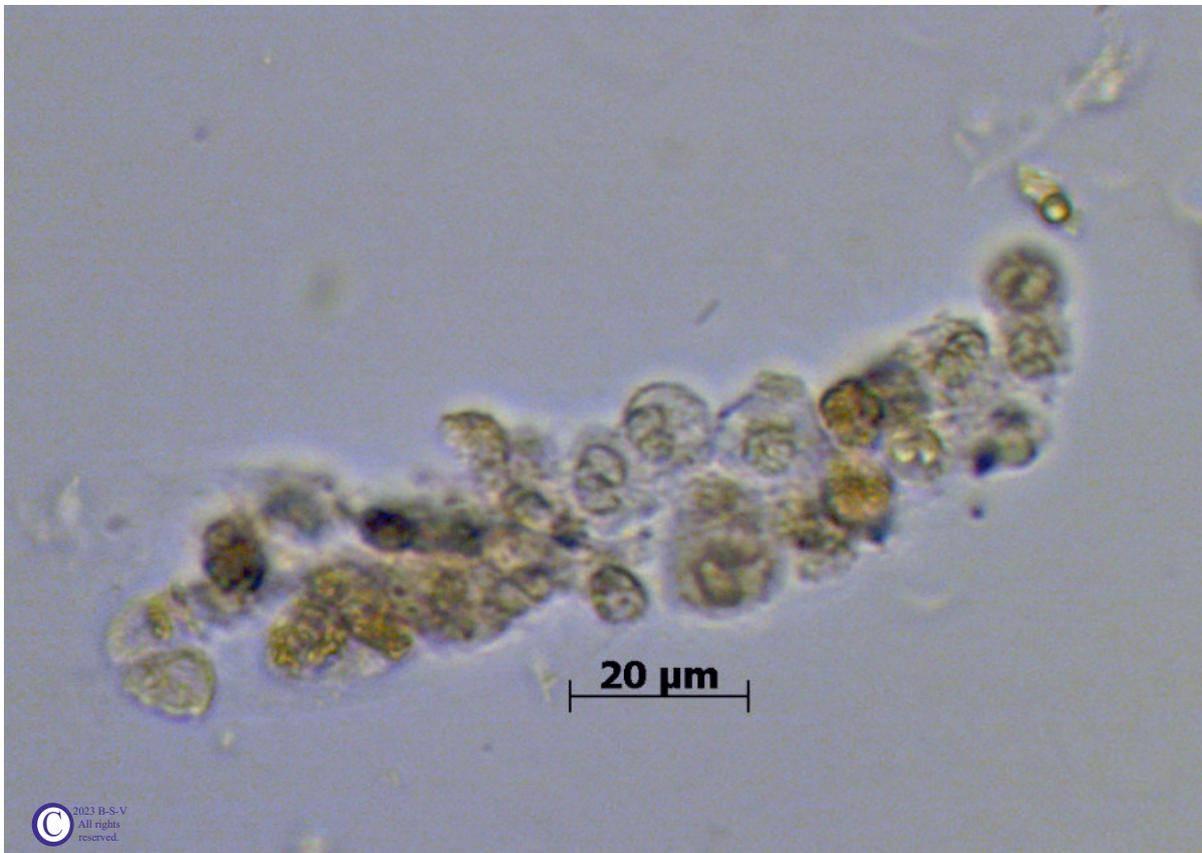

Leukozytenzylinder

Leukozyten



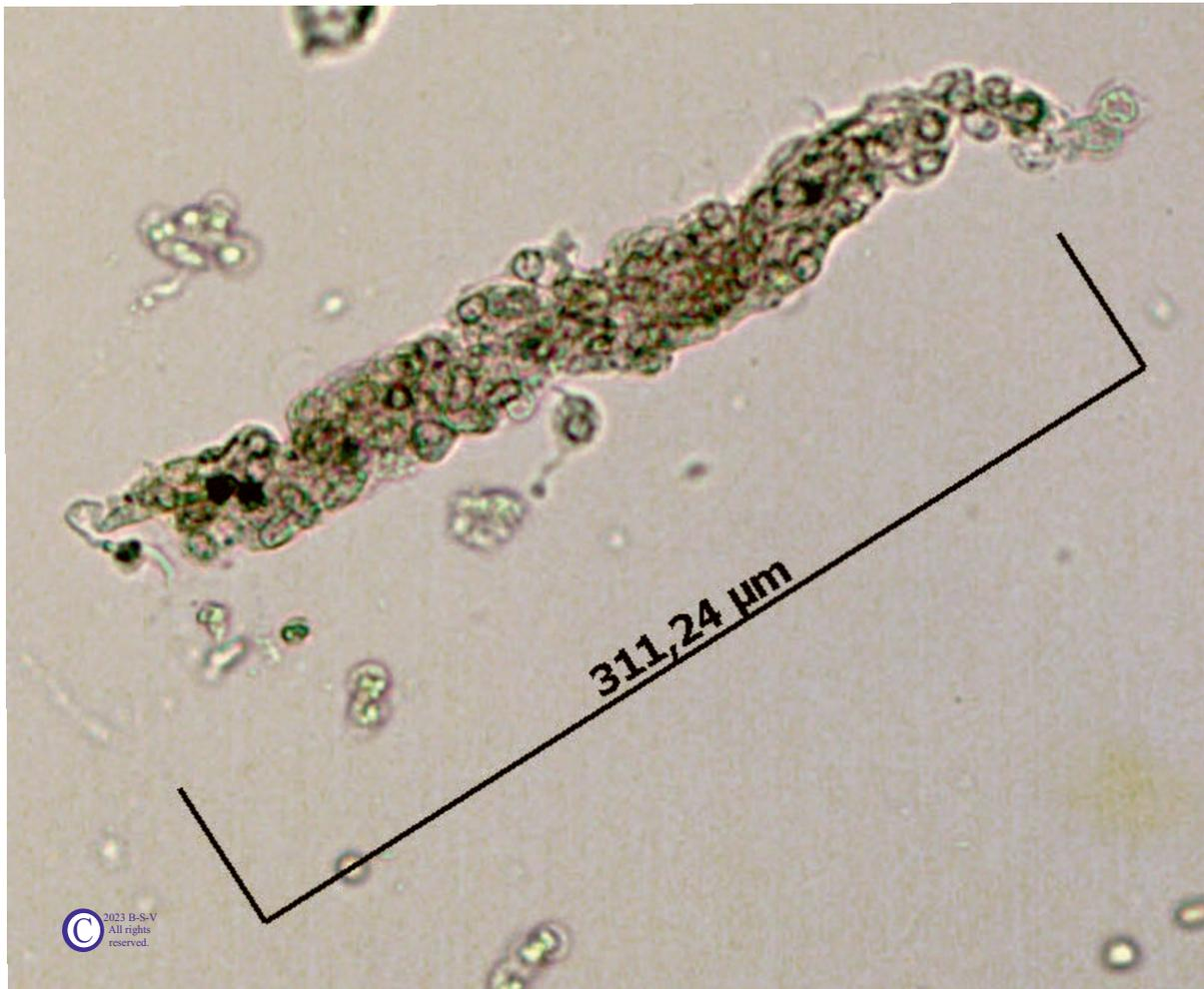

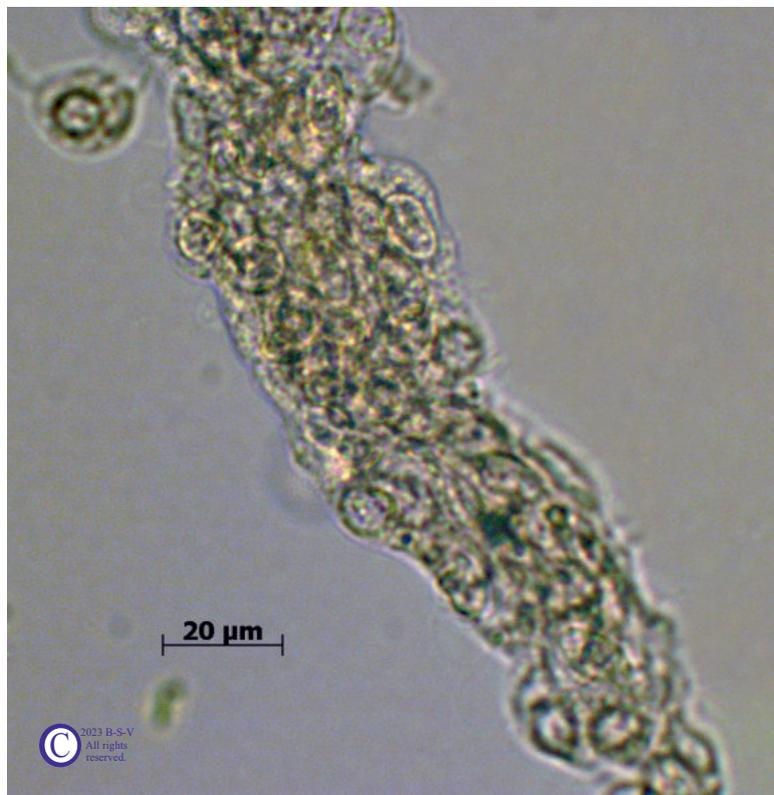

Leukozytenzylinder