# Ovar der Ratte

Die Farben der Detailfotos sind in das Ursprungsfoto zu übertragen!



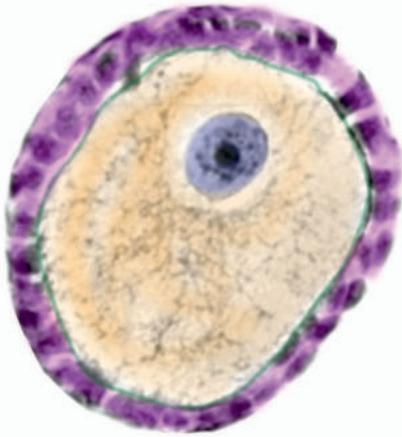

Eizelle und Zellen der Corona radiata



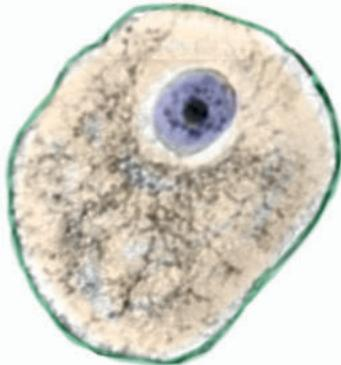

Eizelle und Zona pellucida



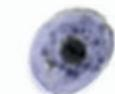

Zellkern



Kernkörperchen



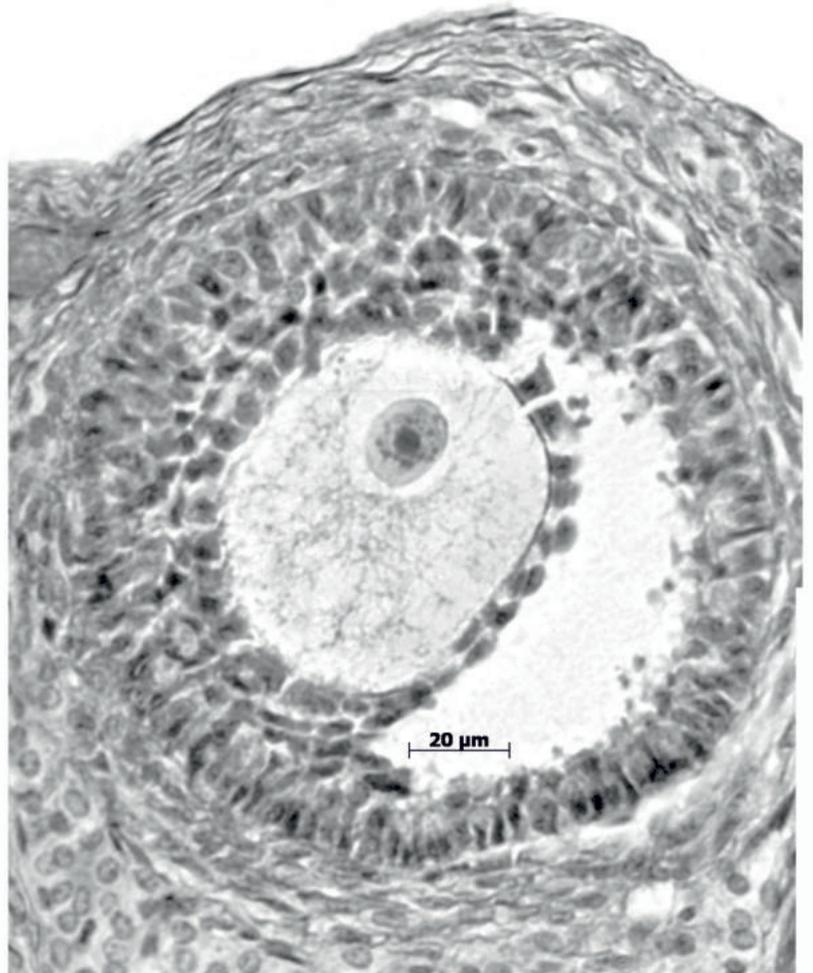

20  $\mu$ m



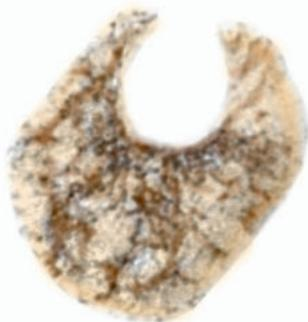

apparatus reticulo interno  
Golgi-Apparat



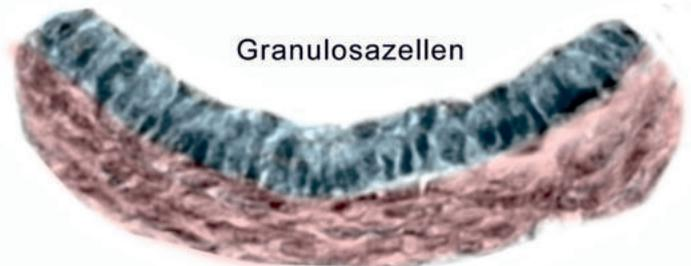

Granulosazellen

Thekazellen

Binde  
Strich  
erlag

